

『標準産科婦人科学第5版』 正誤表

このたびは『標準産科婦人科学第5版』をご購入いただきまして誠にありがとうございます。第1刷（2021年3月15日発行）におきまして、以下の誤りがございました。ここに訂正させていただきますとともに深くお詫び申し上げます。

2021年4月15日作成 2021年9月17日更新

刷数	訂正箇所	誤	正	掲載
1	209頁・図8-107の右下の部分	・卵子(23,X) + 2精子(23,Y) + (23,Y) → <u>69,XXY</u> ・卵子(23,X) + 2精子(23,X) + (23,Y) → <u>69,XXY</u>	・卵子(23,X) + 2精子(23,Y) + (23,Y) → <u>69,XXY</u> ・卵子(23,X) + 2精子(23,X) + (23,Y) → <u>69,XXY</u>	2021/9/17
1	362頁・左段・上から3行目	妊娠末期は子宮の増大に伴い横隔膜が挙上し、機能的残気量が <u>増加する</u> 。	妊娠末期は子宮の増大に伴い横隔膜が挙上し、機能的残気量が <u>減少する</u> 。	2021/9/17
1	427頁・左段・上から2行目	a <u>絨毛膜下血栓</u> 、絨毛膜下血腫(Breus' mole)	a 絨毛膜下血腫(<u>絨毛膜板下血腫</u>) Breus' mole	2021/4/15
1	427頁・左段・上から5行目	…、その周囲が器質化する。	…、その周囲が器質化する(<u>図19-70a</u>)。	2021/4/15
1	427頁・左段・下から3~1行目	… <u>胎盤肥厚像が端緒となる(図19-70)。無エコー領域内では、遅い血流が認められることもある(図19-70a)。</u> 器質化により、胎盤実質との鑑別が困難な例も認める(図19-70b)。 (上記の下線部を削除)	… <u>胎盤肥厚像が端緒となる。器質化により、胎盤実質との鑑別が困難な例も認める(図19-70b)。</u>	2021/4/15
1	427頁・図19-70・aの写真	(aの写真差し替え)	(訂正後の427頁参照)	2021/4/15
1	427頁・図19-70・bの図説	…絨毛膜下血腫(*)。 <u>両例とも</u> 胎盤実質との鑑別が困難。	…絨毛膜下血腫(*)。 <u>超音波検査では</u> 胎盤実質との鑑別が困難。	2021/4/15
1	519頁・図22-10・c図	<u>骨のイラストに重ねて入れてある番号(「2」と「3」)</u>	(「2」を「3」に、「3」を「2」に入れ替えます)	2021/9/17
1	591頁・図25-9・図題	腹式腹膜 <u>外</u> 帝王切開術	腹式腹膜 <u>内</u> 帝王切開術	2021/9/17



医学書院

低輝度あるいは無エコー像となる。

a 絨毛膜下血腫(絨毛膜板下血腫) Breus' mole

概要

絨毛膜板下の絨毛膜間腔の上に沿って母体血液がうっ滞・貯留し、その周囲が器質化する(図 19-70a)。全妊娠の 10~15% に認められる。全妊娠の 0.05% に認められる³⁾巨大なものや、臍帯付着部付近に形成され臍帯を圧迫するものは、FGR や子宮内胎児死亡(IUFD)の危険がある。

診断

超音波検査における胎盤肥厚像が端緒となる。器質化により、胎盤実質との鑑別が困難な例も認める(図 19-70b)。

周産期管理

明らかな管理法は示されておらず、胎児発育や well-being の観察、胎児貧血の推定を含む胎児血流計測などを密に行う。

b 胎盤後血腫 retroplacental hematoma, 常位胎盤早期剥離 placental abruption

概要

胎盤後方の血腫は、胎盤が剥離していることを示し、全妊娠の 5% に認められる。

常位胎盤早期剥離は、全妊娠の 0.5~1% に認められ⁶⁾、胎児娩出前に胎盤の一部もしくはすべてが子宮壁から剥がれる疾患である(図 19-71)。病態が進行すると、母体は出血性ショックから DIC が生じ、児は低酸素症、IUFD となる。胎盤

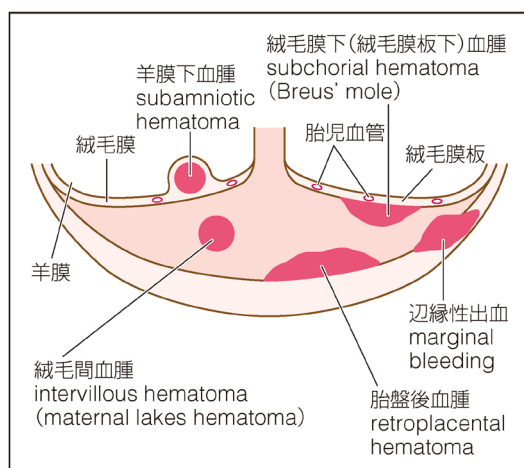

図 19-69 胎盤に認められる血腫、出血

表 19-33 胎盤早期剥離のリスク因子とリスクの上昇

リスク因子	オッズ比
分娩時年齢 ≥ 35 歳	1.20
喫煙	1.37
IVF-ET 妊娠	1.38
高血圧合併妊娠	2.48
妊娠高血圧症候群	4.45
早産	1.63
早剥既往	10
子宮内感染	9.7
48 時間未満の前期破水	2.4
48 時間以上の前期破水	9.9

[日本産科婦人科学会・日本産婦人科医会(編):産婦人科診療ガイドライン 産科編, 2020, p 164 より作成]

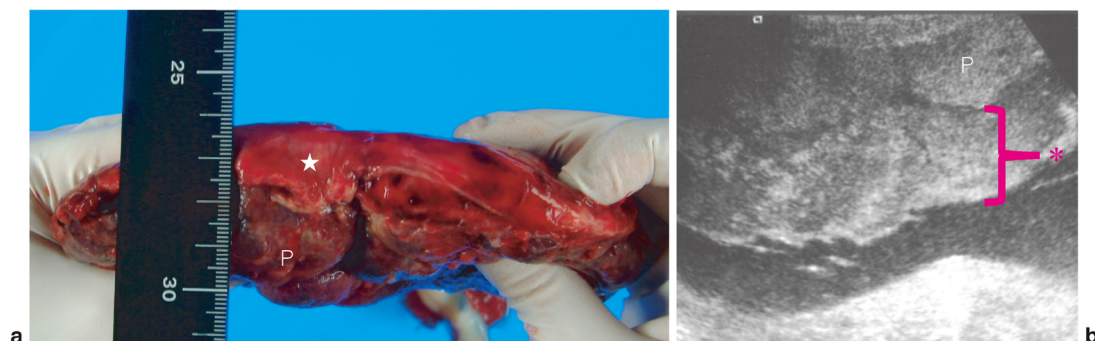

図 19-70 絨毛膜下血腫(Breus' mole)

a: 絨毛膜下血腫(★)の剖面像。

b: 内部が器質化した絨毛膜下血腫(*). 超音波検査では胎盤実質との鑑別が困難。(P: 胎盤)