アクションに繋げる能動的心電図読影 プライマリ・ケア医のための実践知 正誤表

このたびは『medicina』62 巻 9 号 (2025 年 8 月号)「アクションに繋げる能動的心電図読影 プライマリ・ケア医のための実践知」をご購入いただき、誠にありがとうございます。本誌におきまして、以下の誤りがございました。ここに訂正させていただきますとともに深くお詫び申し上げます。

2025 年 9 月 9 日作成

訂正箇所	誤	正	掲載
理解度チェック 解答 p.1312 本文右段・上から 3 行目	A03 正解：D, F	A03 正解： <u>C</u> , F	2025/9/9
理解度チェック 解答 p.1312 本文右段・上から 9 行目	C は心機能低下を伴い CRT が考慮されるが、十分なペーシング率が担保される必要があり、レートコントロールもしくは房室結節アブレーションなどの併用が必要である。	<u>D</u> は心機能低下を伴い CRT が考慮されるが、十分なペーシング率が担保される必要があり、レートコントロールもしくは房室結節アブレーションなどの併用が必要である。	2025/9/9
理解度チェック 解答 p.1312 本文右段・上から 20 行目	よって正解は D, F となる。	よって正解は <u>C</u> , F となる。	2025/9/9
上原 拓樹「32 心膜炎」 p.1439 図 1「来院 1 カ月前の 12 誘導心電図」, 図 2「来院 時の 12 誘導心電図」	  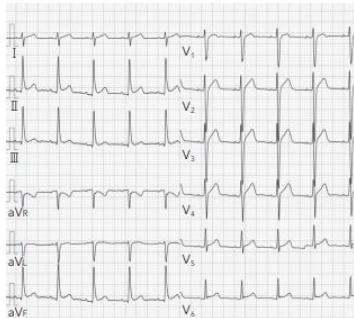 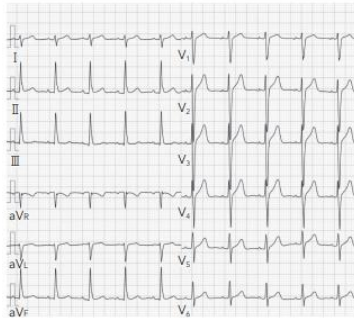 図 1 と図 2 の画像が誤って入れ替わっておりました。	 	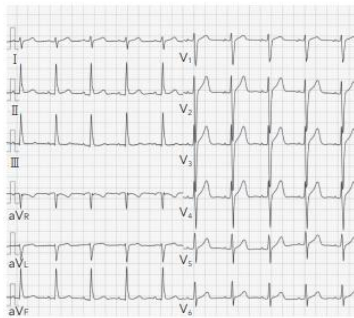 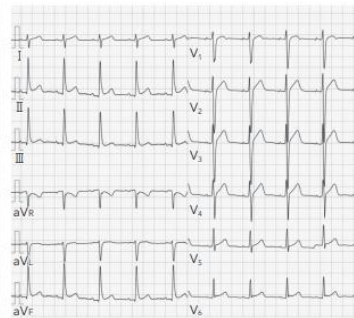 2025/9/9